



1- Cornetes inferiores (2)

2 Hueso Hioides

Es un hueso impar. No articula con ningún hueso, está suspendido de la apófisis estiloides del temporal mediante dos ligamentos. Sirve de sostén a la lengua y sus músculos.



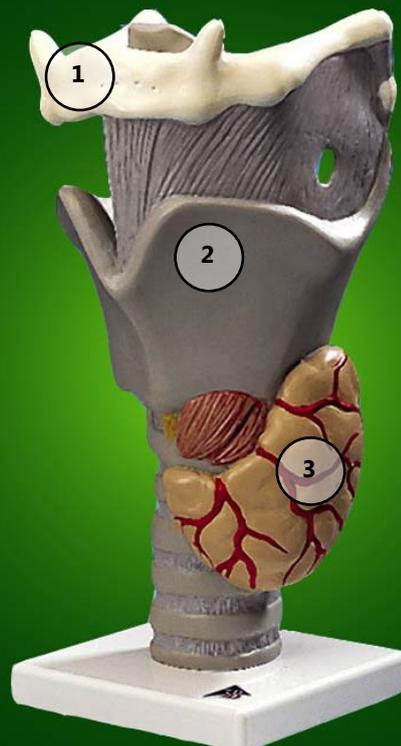

1- Hioides
2- Laringe
3- Glandula tiroides

A