

ESQUELETO

5

B	Apendicular
1	Cintura escapular
2	Brazo
3	Mano
4	Cintura pélvica
5	Huesos del muslo
6	Huesos del pie

EL ESQUELETO APENDICULAR:

El Esqueleto Apendicular comprende los pares de extremidades y sus respectivas cinturas que son las que permiten los movimientos de desplazamiento al articular los brazos y piernas con el esqueleto axial.

1 Cintura escapular

La Cintura escapular está formada por clavículas y omóplatos



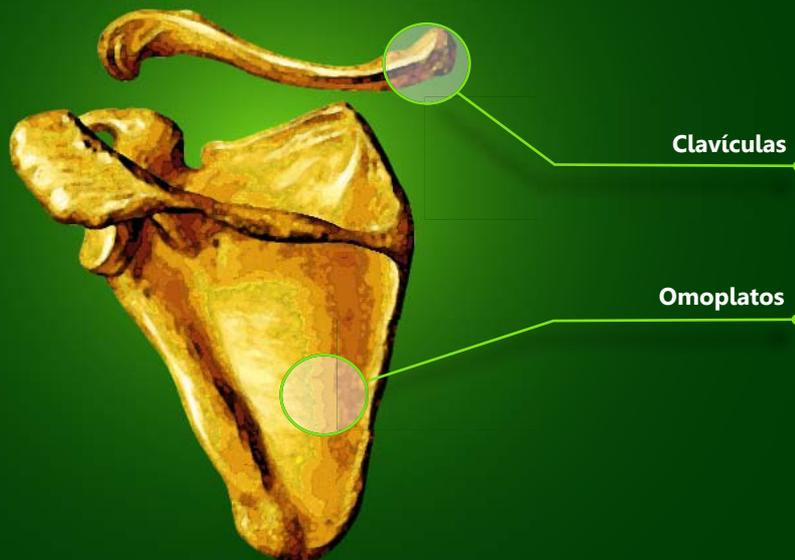

2 Brazo

Brazo: Húmero y Antebrazo: Cúbito y Radio.

B



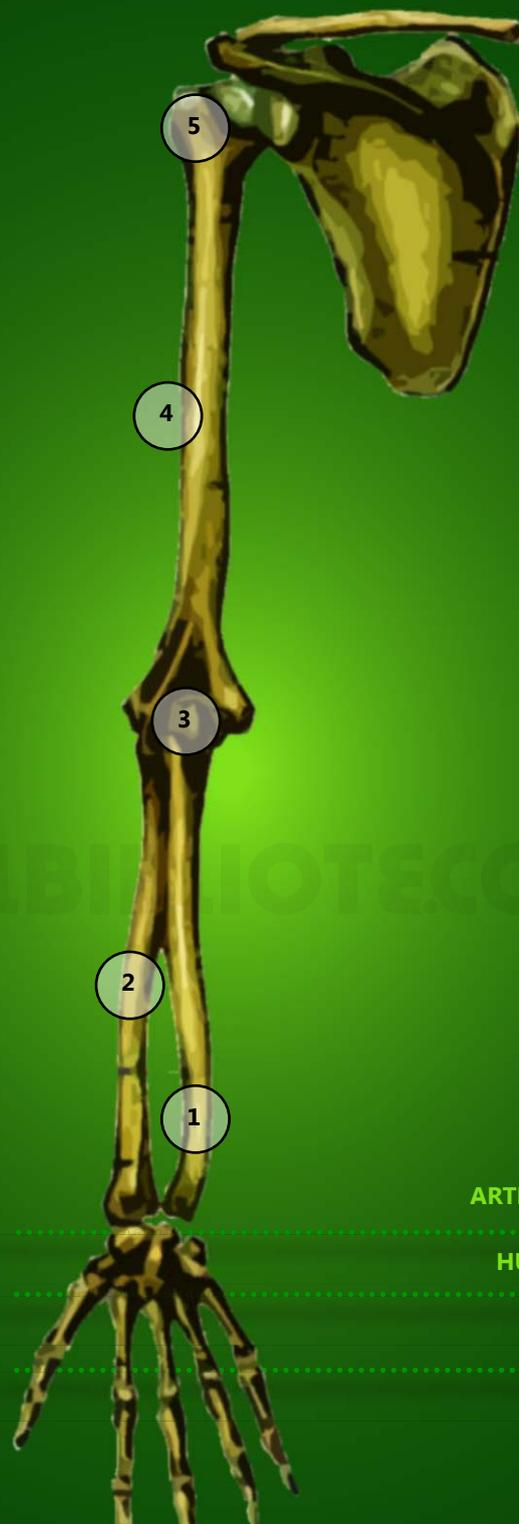

ARTICULACIÓN DE LA MUÑECA

HUESOS DEL CARPO (MANO)

HUESOS DEL METACARPO

HUESOS DE LOS DEDOS

- 1- Cúbito
- 2- Radio
- 3- Articulación del codo
- 4- Húmero
- 5- Articulación Escapulo humeral

B