EL ESÓFAGO

Es un conducto músculo-membranoso que se extiende desde la faringe hasta el estómago. Desde los incisivos al cardias, porción donde el esófago se continúa con el estómago, hay unos 40 cm. Empieza en el cuello, atraviesa todo el tórax y pasa al abdomen a través del hiato esofágico del diafragma. Es una cavidad virtual. Sólo participa en la progresión del alimento y no tiene intervención en la digestión. Histología: Mucosa: epitelio plano estratificado. Cerca del estómago hay glándulas mucosas. La Submucosa sigue el esquema general. La Muscular Externa del tercio superior está formada por músculo esquelético, el tercio siguiente por una mezcla del anterior y músculo liso y el tercio inferior está formado solamente por músculo liso. Adventicia: no está cubierta por epitelio y el tejido conjuntivo se fusiona con el circundante.



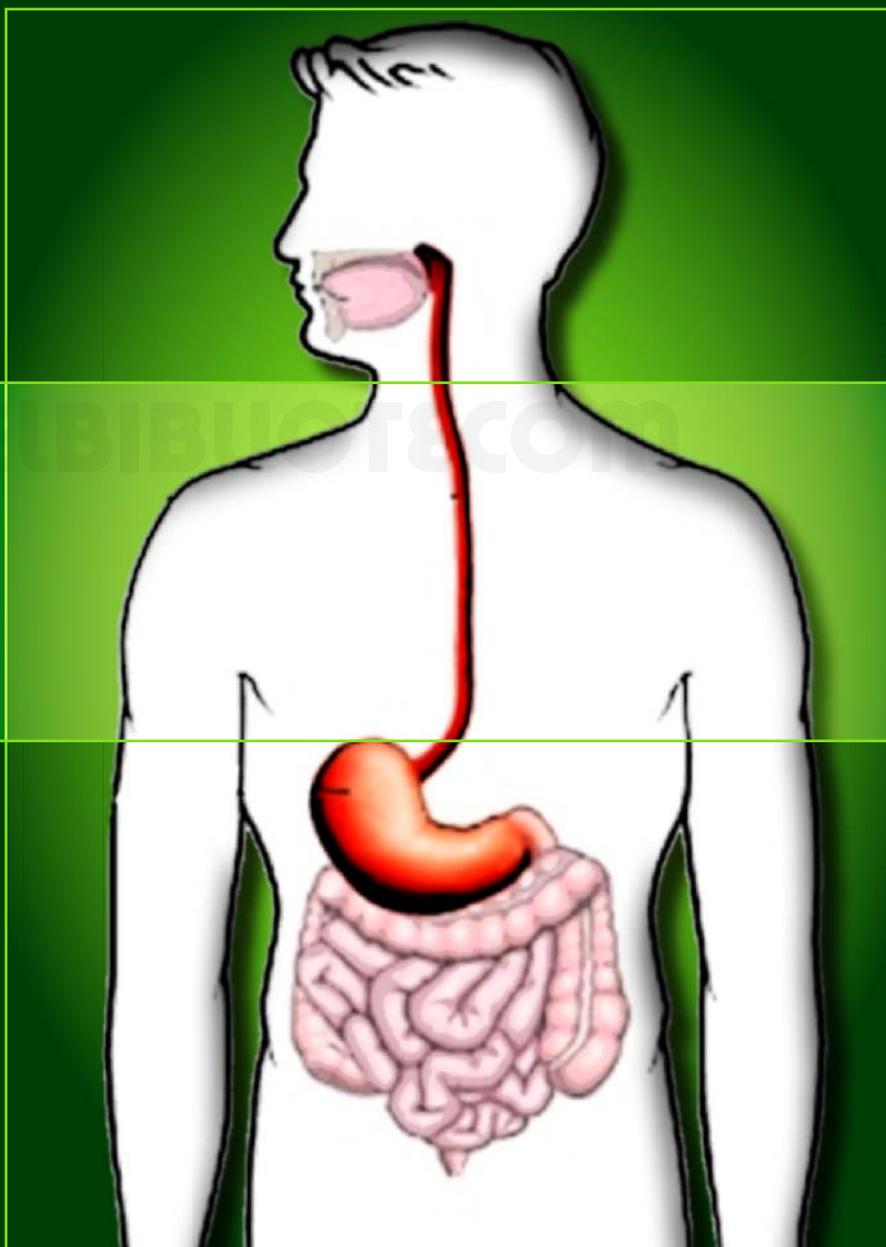

ESÓFAGO

C